

DEPISTAGE RADIOGRAPHIQUE DE LA DYSPLASIE COXO-FEMORALE
Lecture officielle



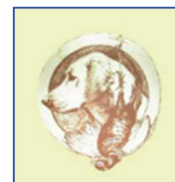

RCF 28231

• **Propriétaire :**

Mme Stéphanie Leclerc

• **Animal :**

Nom : Tacos des Poils et Caresses

Race : Golden retriever

Sexe : Mâle

Date de naissance : 01/12/2022

Numéro d'identification : 250 269 610 561 780

Numéro de LOF : 238111

Date de prise du cliché : 07/12/2023

Conditions d'examen : Anesthésie générale

• **Vétérinaire ayant réalisé le cliché :** Docteur Jean-François Guillon (n° d'Ordre 16154)

Attestation du vétérinaire certifiant la conformité de l'identification : Oui

• **Qualité du cliché** (VetsXL n° : 2047377) :

Identification infalsifiable du cliché : Oui

Radiographie latéralisée : Oui

Extension et symétrie du bassin : Oui

Rotules visibles : Oui

Identification complète du cliché : Oui

Parallélisme entre fémurs : Oui

Parallélisme entre fémurs et rachis : Oui

Rotules en position médiane : Oui

• **Lecture :**

Rapport articulaire	D	G
Coaptation parfaite		
Coaptation acceptable	+	+
Coaptation imparfaite		
Pincement de l'interligne articulaire		
Subluxation		
Luxation		

Acétabulum	D	G
Normal	+/-	+/-
Manque de profondeur		
Evasé		
Comblé		
Rebord acétabulaire crânial enserrant	+/-	+/-
Rebord acétabulaire crânial ouvert		
Densification de la plaque osseuse sous-chondrale		

Têtes fémorales	D	G
Tête fémorale sphérique	+	+
Tête fémorale non sphérique		

Signes d'arthrose	D	G
Aucun signe d'arthrose	+	+
Ostéophytose du col fémoral		
Ostéophytose de la tête fémorale		
Ostéophytose acétabulaire		

Positionnement du centre de la tête fémorale (CTF) par rapport au rebord acétabulaire dorsal (RAD) (Couverture acétabulaire dorsale)	D	G
CTF médial par rapport au RAD (Couverture excellente)		
CTF superposé au RAD (Couverture correcte)	+	+
CTF latéral par rapport au RAD (Couverture insuffisante)		

Couverture acétabulaire crâniale	D	G
Couverture acétabulaire crâniale correcte		
Couverture acétabulaire crâniale insuffisante	+	+

Angle de Norberg-Olsson	D	G
Supérieur ou égal à 105 degrés		
Compris entre 100 et 105 degrés	+	+
Inférieur à 100 degrés et supérieur ou égal à 90 degrés		
Inférieur à 90 degrés		

Commentaire :

	D	G
A = Aucun signe de dysplasie	☐	☐
B = Etat sensiblement normal	☒	☒
C = Dysplasie légère	☐	☐
D = Dysplasie moyenne	☐	☐
E = dysplasie sévère	☐	☐

Qualification internationale :
(correspondant à la hanche plus mal cotée) :

B

Professeur Pascal Fayolle
 Service de Chirurgie
 Ecole Nationale Vétérinaire d'Alfort
 7, avenue du Général de Gaulle
 94704 Maisons Alfort cedex

Alfort le : mardi 26 décembre 2023

Professeur Pascal Fayolle
N° d'Ordre 2370

DEPISTAGE RADIOGRAPHIQUE DE LA DYSPLASIE DES COUDES
Lecture officielle



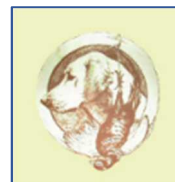

RCF 28231

• **Propriétaire :**

Mme Stéphanie Leclerc

• **Animal :**

Nom : Tacos des Poils et Caresses

Race : Golden retriever

Sexe : Mâle

Date de naissance : 01/12/2022

Numéro d'identification : 250 269 610 561 780

Numéro de LOF : 238111

Date de prise du cliché : 07/12/2023

Conditions d'examen : Anesthésie générale

• **Vétérinaire ayant réalisé le cliché :** Docteur Jean-François Guillon (n° d'Ordre 16154)

Attestation du vétérinaire certifiant la conformité de l'identification : Oui

• **Qualité du cliché** (VetsXL n° : 2047377) :

Identification infalsifiable du cliché : Oui

Radiographie latéralisée : Oui

Positionnement profil D flexion : Oui

Positionnement profil D extension : Oui

Positionnement ¾ face rot. int. D : Oui

Identification complète du cliché : Oui

Positionnement profil G flexion : Oui

Positionnement profil G extension : Oui

Positionnement ¾ face rot. int. G : Oui

• **Lecture :**

Anomalies anatomiques radiologiquement visibles sur les clichés examinés	D	G
• Non-union du processus anconé :	0	0
• Fragmentation du processus coronoïde médial *	0	0
• Ostéochondrite disséquante	0	0
• Incongruence articulaire	0	0

* Cette lésion n'est pas systématiquement décelable sur les incidences classiquement préconisées pour le dépistage de la dysplasie du coude

Commentaire :

Manifestations arthrosiques	D	G
• Ostéophyte du rebord cranio-dorsal du processus anconé :	0	0
• Ostéophyte < 2 mm		
• 2mm < Ostéophyte < 5 mm		
• Ostéophyte > 5 mm		
• Ostéophytes : profils latéraux de l'articulation	0	0
• Densification de la POSC de l'incisure sigmoïde ulnaire	0	0
• Ostéophyte de la tête radiale	0	0

	D	G
ED0 : Absence de dysplasie visible	☒	☒
SL : stade limite	☐	☐
ED1 : Dysplasie légère	☐	☐
ED2 : Dysplasie modérée	☐	☐
ED3 : Dysplasie sévère	☐	☐

Qualification internationale :
(correspondant au coude le plus mal coté) :

ED0

Professeur Pascal Fayolle
Service de Chirurgie
Ecole Nationale Vétérinaire d'Alfort
7, avenue du Général de Gaulle
94704 Maisons Alfort cedex

Alfort le : mardi 26 décembre 2023

Professeur Pascal Fayolle
N° d'Ordre 2370